- esta adherida a la tabla interna de la calvaria
- cuales son las dos capas de las dura madre craneal
 - capa perióstica externa
 - formada por el periostio que cubre la superficie interna de la calvaria, su fijación es intensa a lo largo de las suturas y en la base del cráneo



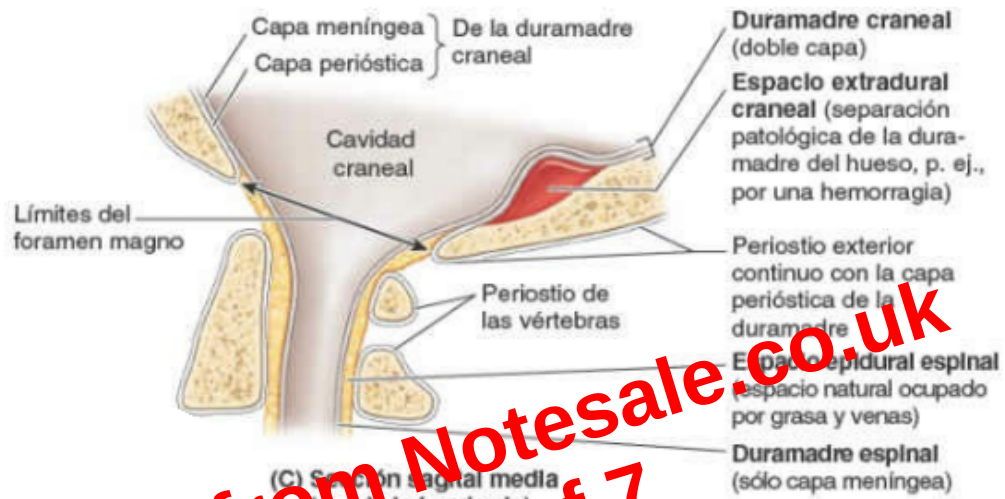

Preview from Notesale.co.uk
page 5 of 7

- esta capa no continúa con la dura madre de la médula espinal, que consta solo de la capa meníngea
- capa meníngea interna
 - es una membrana fibrosa fuerte que se continua en el foramen magno con la dura madre espinal que cubre la médula espinal
 - excepto en los senos y repliegues de la duramadre, esta capa está íntimamente fusionada con la capa perióstica y no es posible separarlas
- que es el espacio epidural
 - es un espacio patológico producto de la separación de la dura madre del cráneo, este espacio puede estar lleno de sangre o líquido

Aracnoides y piamadre

- de donde proviene la aracnoides y la piamadre